



Заключение по результатам приема в детской онкологической клинике

Фамилия:	PALIVODA	Дата рождения:	10.03.2020 г.
Имя:	TIMOFEI	Ид. номер:	6000009924-6
Адрес:	ул. Каплан Элиезер, 14, г. Петах-Тиква, 4920235	Пол:	М
Номер телефона:	0549195925	Возраст:	3 года и 11 месяцев
Группа крови:		Клиника:	
Округ:			
Финансирующая организация:	Самофинансирование, не застрахован		

Документ составила д-р Амар Шира, лиц.
№ 1110270, 19.02.2024 16:24
Детская клиника гематоонкологии
Заведующая:
Старшая медсестра: Рина Басало Адар
Учетный номер: 2594834101
Телефон: 03-9253766
Факс: 03-9253042

Инфекционные заболевания и антибиотико-резистентные бактерии

Тип возбудителя	Дата забора образца	Дата получения результата	Место забора образца	Источник происхождения возбудителя	Статус	Источник данных
Ванкомицинорезистентные энтерококки (VRE)	15.02.2024 15:00	19.02.2024 08:46			Носитель	Лаборатория
Бактерии, вырабатывающие бета-лактамазу расширенного спектра (ESBL)	15.02.2024 15:00	18.02.2024 08:53			Носитель	Лаборатория
ESBL положительный						

Диагнозы: Рабдомиосаркома

Последние показатели

Температура тела, град. Цельсия	ЧСС, уд/мин	Артериальное давление, мм рт.ст.	Оценка болевого синдрома
36	143	113/72	0

Медицинское наблюдение (прием)

Дата обновления информации: 19.02.2024 16:24

Отчет / обсуждение: Мальчик в возрасте 3 лет и 11 месяцев.

Приехал из России для дальнейшего лечения рецидива рабдомиосаркомы.

В сентябре 2022 года была диагностирована рабдомиосаркома в брюшной полости (возможно, с происхождением в правой поясничной мышце) высокой группы риска.

С октября 2022 по декабрь 2023 года прошел 7 курсов лечения по протоколу VAI (Винкристин, Актиномицин D и Ифосфамид).

Удаление новообразования - 13 февраля 2023 года.

Со слов родителей, края резекции с опухолевым ростом.

В мае-июне 2023 года прошел еще 2 курса лечения в режиме VAI и лучевую терапию брюшной полости.



В дальнейшем проводилась поддерживающая терапия Винорелбином / Циклофосфамидом (VNB / СТХ).

В ходе 5 курса поддерживающей терапии, в октябре 2023 года, диагностирован рецидив брюшного новообразования с тромбом в правой подвздошной вене и гидронефрозом. Начал прием препарата Клексан, раз в сутки.

В ноябре 2023 года была установлена нефростома.

В период ожидания полета в Турцию получил один курс лечения по протоколу VAC (Винкристин, Доксорубин и Циклофосфамид). Со слов родителей, УЗИ, выполненное после этого курса, показало прогрессирование заболевания.

В декабре 2023 года в Турции было выполнено удаление новообразования. Диагностировано вовлечение мочеточника и прямой кишки. По всей видимости, была выполнена реконструкция мочеточника, с установкой двойного J-образного мочеточникового стента (DOUBLE J). Родителям сообщили об остаточной опухоли в области кровеносных сосудов.

21 декабря было начато лечение по протоколу Топотекан / Цитоксан / ВП16 с Пазопанибом. Второй курс лечения – 15 января 2024 года. После двух курсов этого лечения была проведена ПЭТ КТ, показавшая прогрессирование заболевания и метастаз в легком.

Заключение по результатам сегодняшнего консилиума онкологов:
ПЭТ демонстрирует заднее тазовое новообразование с накоплением ФДГ, по всей видимости, с происхождением в правой поясничной мышце. Новообразование вызывает разрушение крестца, наблюдаются некротические участки. Определяется легочный узел с накоплением контраста, соответствующий метастазу. Сложно сделать вывод о тромбе в подвздошной вене.

Вчера состоялась беседа с родителями пациента: мы начнем курс лечения: внутривенное введение Винкристина, Иринотекана и Темодала с использованием биологического препарата Регорафениб (с 8 по 21-й день). Доза Регорафениба – 40 мг/сут. Родителям были разъяснены возможные побочные эффекты.

Будет начато болеутоляющее лечение препаратом Габапентин. Пациент испытывает боли в правой нижней конечности, на мой взгляд, нейропатические. Вчера вечером было начато лечение данным препаратом в дозе 160 мг, завтра доза будет повышена до 160 мг дважды в сутки. В течение месяца будет получать препаратами Респрим и Клексан раз в сутки (который он получал ранее). Будет проверена возможность оценки тромба посредством УЗИ.



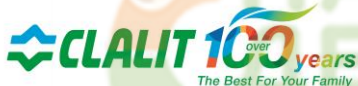

Детский медицинский центр
«Шнайдер»
Онкологическое отделение



מרכז שניידר לרפואת ילדים בישראל
مركز شنايدر لطب الأطفال في إسرائيل
Schneider Children's Medical Center of Israel
Детский медицинский центр «Шнайдер»
Клиническая база медицинского факультета им.
Саклера Тель-Авивского университета

Продолжение терапии

Процедура	Код процедуры	Дата продолжения терапии	Примечания
Осмотр онколога в клинике	70027	Через 1 день	

В преддверии зимы мы рекомендуем пациентам и членам их семей сделать прививку от гриппа (только инактивированной вакциной).

Документ заверила подписью д-р Амар Шира, лицензия № 1110270